

Fig. 7

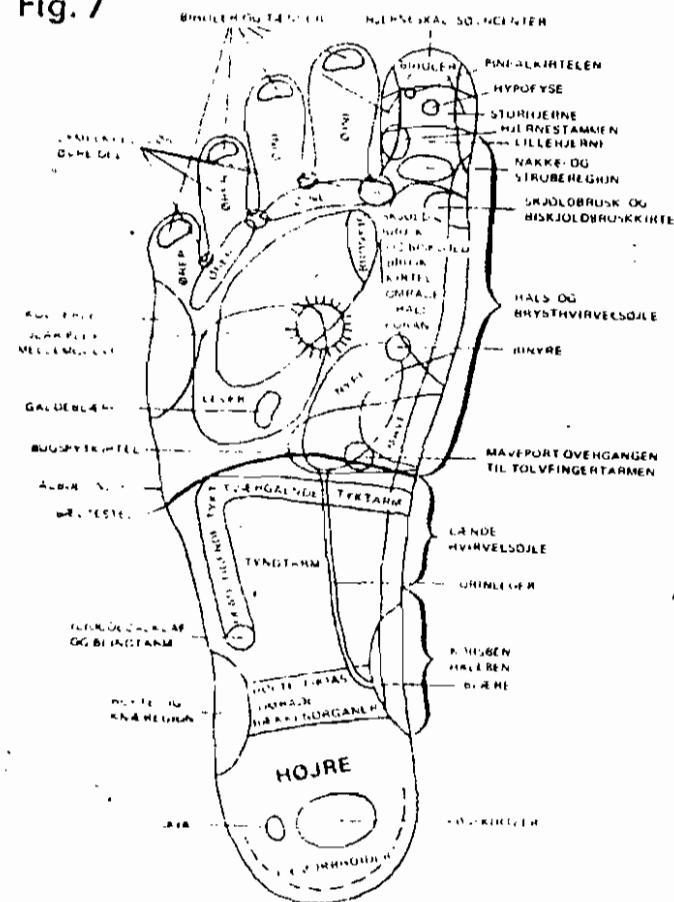

Fig. 7-10 er de plancher, jeg benytter mest. De er hovedsagelig tegnet på baggrund af Inghams, men med hensyntagen også til andre zone-terapeuters erfaringer. Deriblandt Mildred Carters.

NB. Det lille knoglelømsspring omrent på midten af den yderste fodrand angiver på begge fodder tyktarmhøjningens omrentlige beliggenhed.

Fig. 8



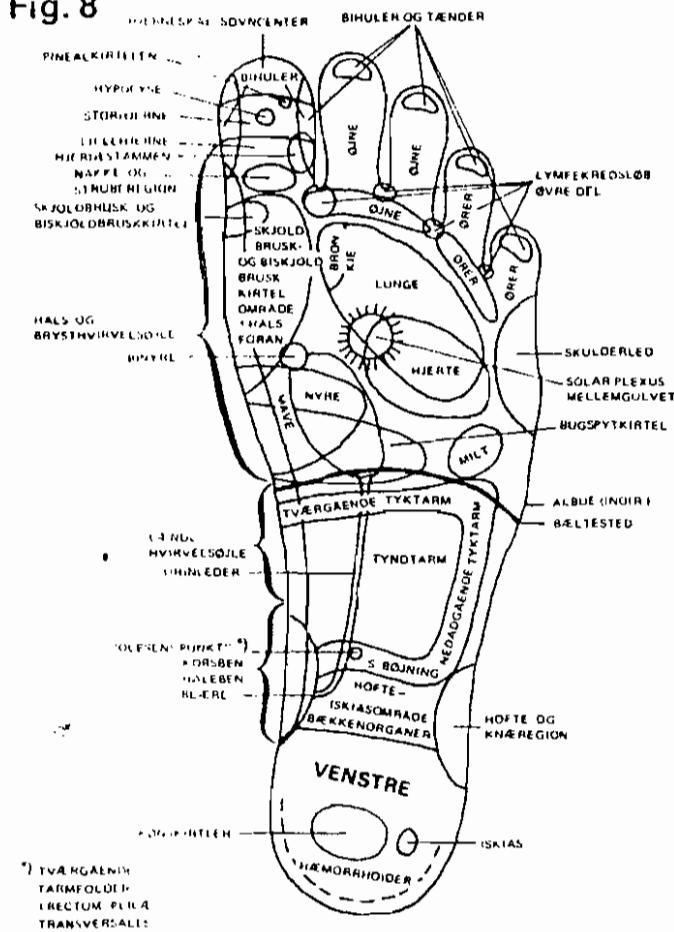

Husk, at de forskellige zoner kan ændre sig lidt fra den ene person til den anden, og at jo dærligere et organ er, des større er som regel reflekszone-området.

Fig. 9



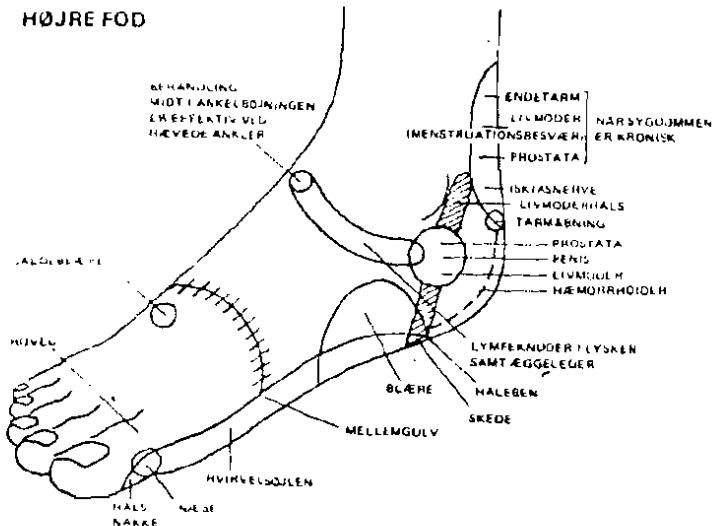

Samme refleksområder findes i begge fødder, undtagen galdeblære og hjerne

Fig. 10

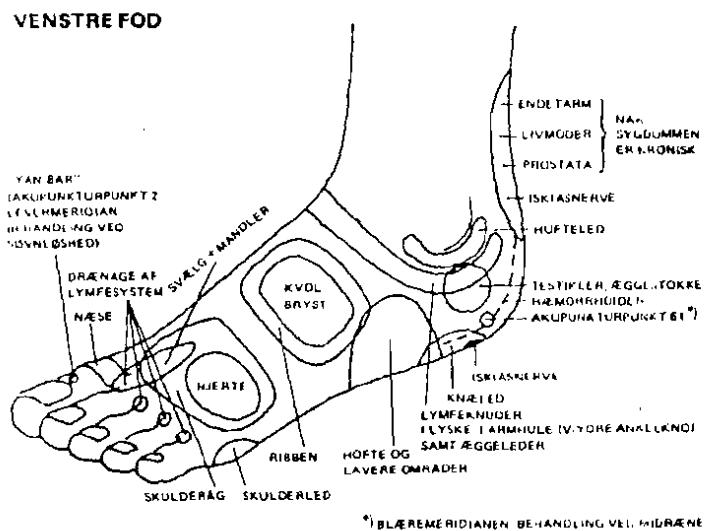

Fig. 11

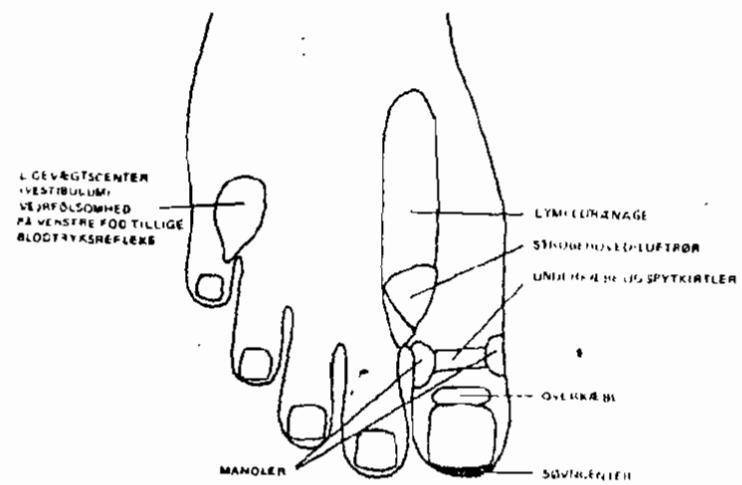

Fig. 12



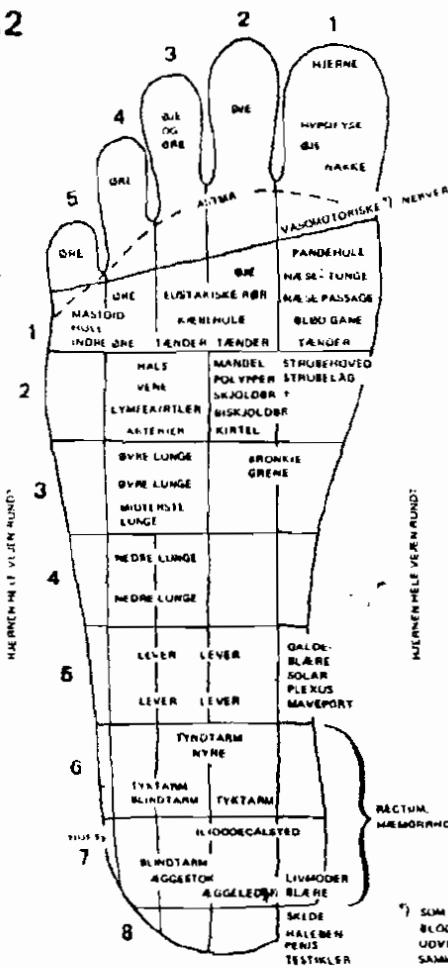

HØJRE FOD

Fig. 13

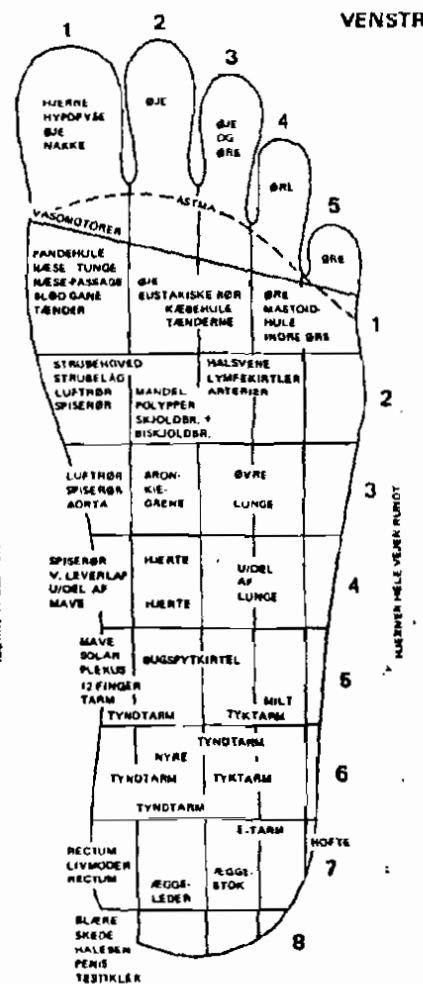

Fig. 11-14 er tegnet på baggrund af FitzGerald & Co.'s erfaringer. I almindelighed går jeg ud fra fig. 7-10, men har bemærket, at det undertiden betaler sig også at skæve til fig. 11-14!

Fig. 14

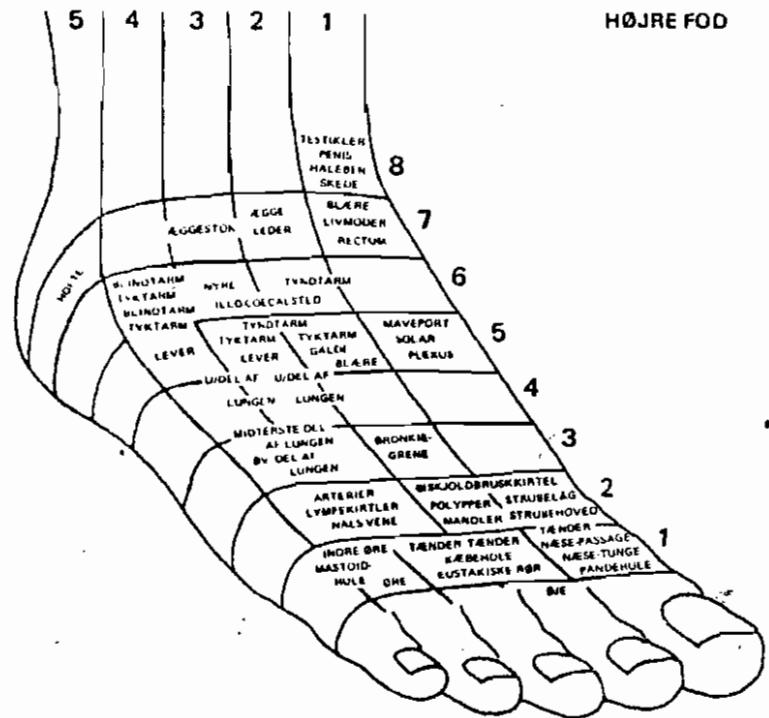

Fig. 15

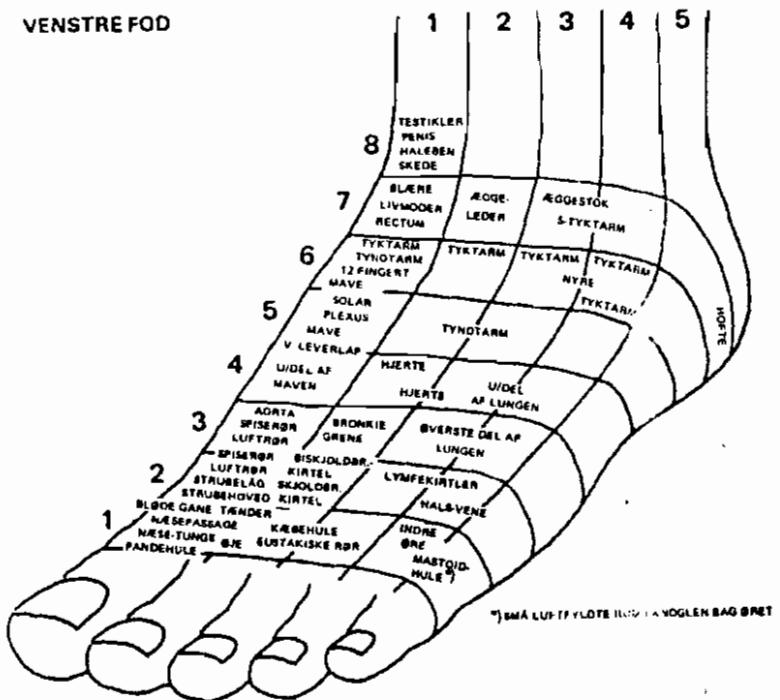

Fig. 19



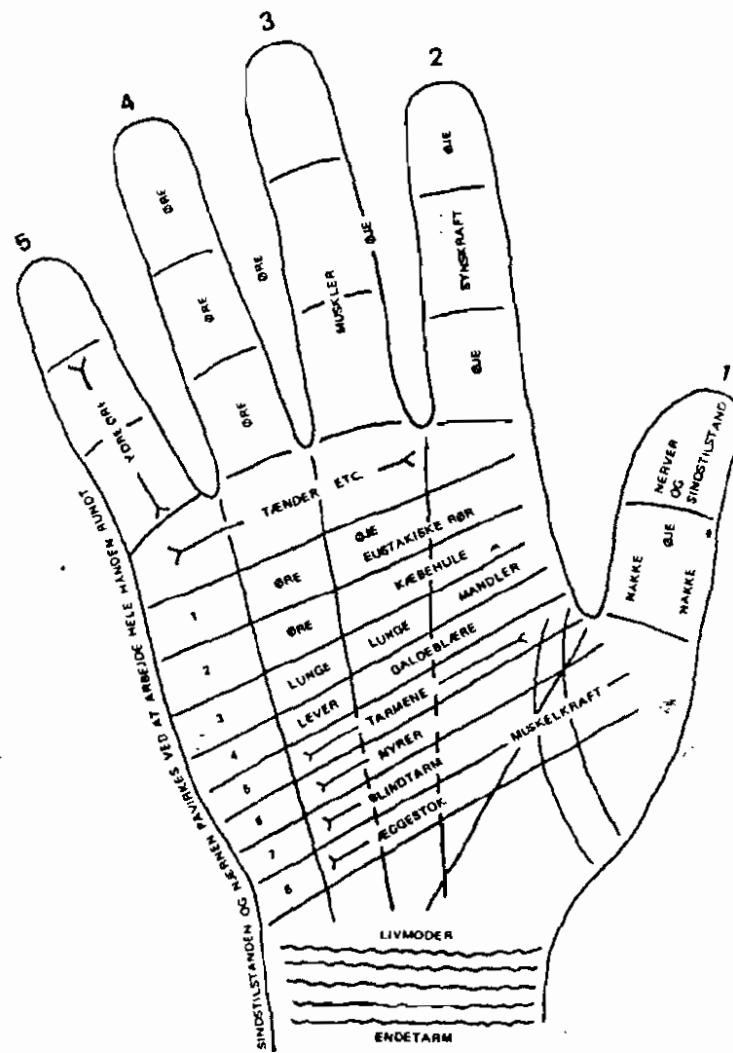

248

Fig. 20



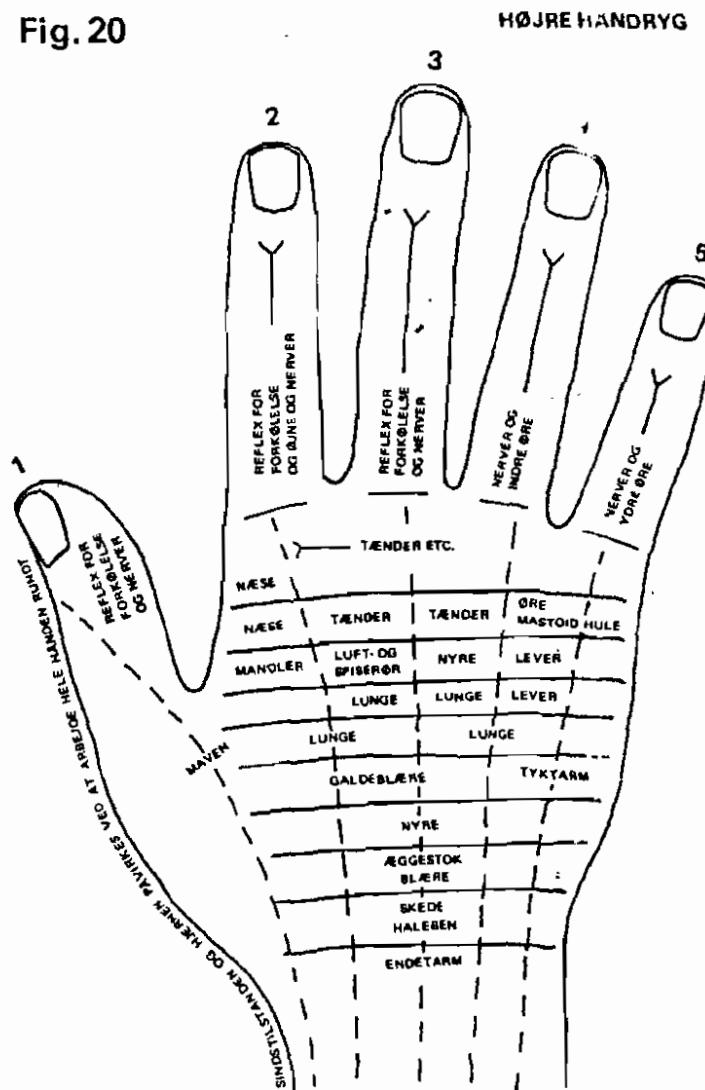

249

Fig. 21



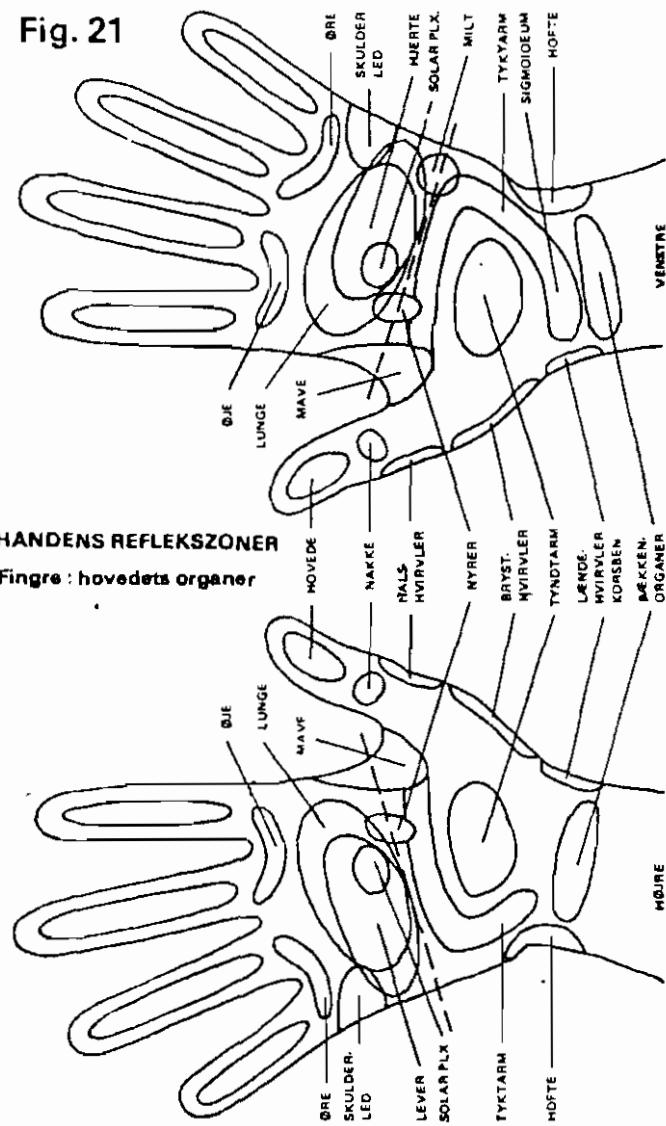

250

Fig. 22



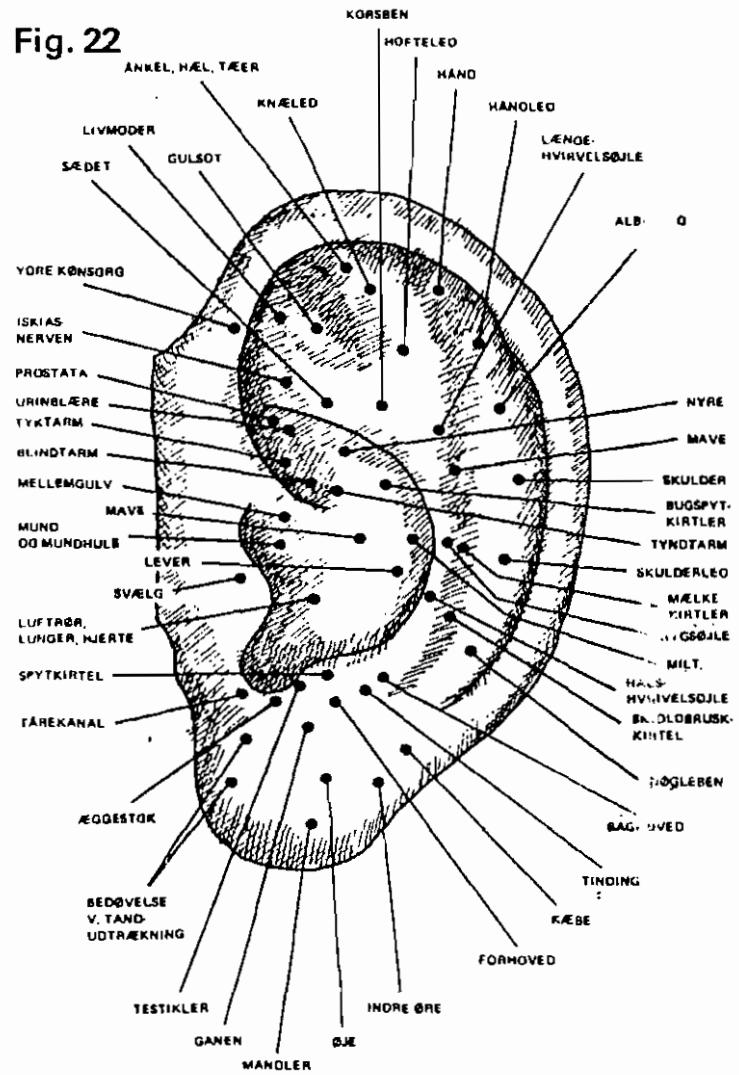

Akupunktur- og akutrykpunkter i øret (auriculoterapi).

251